

YouTube FR

Rechercher

SE CONNECTER

Accueil
Tendances
Abonnements
Bibliothèque
Historique

Connectez-vous à YouTube pour cliquer sur "J'aime", ajouter un commentaire et vous abonner.

SE CONNECTER

LE MEILLEUR DE YOUTUBE

- Musique
- Sport
- Jeux vidéo
- Films et TV
- Actualités
- En direct
- Mode et beauté
- Savoirs & Cultures
- Vidéo à 360°

Société Française de Phlébologie
535 abonnés

S'ABONNER

ACCUEIL VIDÉOS PLAYLISTS CHÂÎNES DISCUSSION À PROPOS

Vidéos en ligne TOUT REGARDER

Parcours patient digital - Société Française de...
104 vues • il y a 11 mois

Les Chaussettes de compression active...
23 vues • il y a 11 mois

Brand Movie - Société Française de Phlébologie
13 vues • il y a 11 mois

Nouvel outil dans l'arsenal thérapeutique de sclérose...
137 vues • il y a 11 mois

Comprendre la thérapie de compression pour ulcère...
89 vues • il y a 11 mois

YouTube FR

Rechercher

SE CONNECTER

Accueil
Tendances
Abonnements
Bibliothèque
Historique

Connectez-vous à YouTube pour cliquer sur "J'aime", ajouter un commentaire et vous abonner.

SE CONNECTER

LE MEILLEUR DE YOUTUBE

- Musique
- Sport
- Jeux vidéo
- Films et TV
- Actualités
- En direct
- Mode et beauté
- Savoirs & Cultures
- Vidéo à 360°

Société Française de Phlébologie
535 abonnés

S'ABONNER

ACCUEIL VIDÉOS PLAYLISTS CHÂÎNES DISCUSSION À PROPOS

Vidéos mises en ligne TOUT REGARDER TRIER PAR

Parcours patient digital - Société Française de...
104 vues • il y a 11 mois

Les Chaussettes de compression active...
23 vues • il y a 11 mois

Brand Movie - Société Française de Phlébologie
13 vues • il y a 11 mois

Nouvel outil dans l'arsenal thérapeutique de sclérose...
137 vues • il y a 11 mois

Comprendre la thérapie de compression pour ulcère...
89 vues • il y a 11 mois

Importance du dépistage de l'artériopathie - Société...
27 vues • il y a 11 mois

VenaCure Pvak : perforator and accessory vein ablation...
77 vues • il y a 11 mois

Comment utiliser l'espace Navi - Société Française de...
91 vues • il y a 11 mois

Stretch the skin - Société Française de Phlébologie
25 vues • il y a 11 mois

Ne le quittez pas des yeux ! - Société Française de...
130 vues • il y a 11 mois

Puncture de l'artère...
1:28

À la recherche d'un...
1:31

Puncture de l'artère...
0:44

Stretch the skin...
1:21

Replay...
1:30

Explorez les séquences flash de la SFP sur sur la chaîne YouTube de la SFP

Explore SFP flash video clips on You Tube SFP Channel

Société Française de Phlébologie
Un site consacré à la phlébologie

Accueil Vie de la SFP Congrès SFP La SFP Ici et là Formations Mise au point Petites Annonces login

Séquences Flash

1 of 5 Next

Parcours patient digital - Société Française de Phlébologie
Parcours patient digital
Cette SF a pour objectif de décrire « un parcours patient » sur les

Les Chaussettes de compression active résistantes - Socié...
SIGVARIS GROUPE
Delphine Sion

Brand Movie - Société Française de Phlébologie
SIGVARIS GROUPE

Objectif en ESM :

Société Française de Phlébologie
Un site consacré à la phlébologie

Accueil Vie de la SFP Congrès SFP La SFP Ici et là Formations Mise au point Petites Annonces login

Cette SF a pour objectif de décrire « un parcours patient » sur les

Objectif en ESM :

Chercher une bande élastique externe
Vider la poche de l'air
Réguler la lumière de la sonde
Faciliter la progression du cathéter péroné

Comprendre la thérapie de compression pour ulcère veineux...
SIGVARIS GROUPE
Delphine Sion

Importance du dépistage de l'artériopathie - Société Franc...
SIGVARIS GROUPE

Importance du dépistage de l'artériopathie
Les ulcères de la jambe constituent le stade final de l'insuffisance

VenaCure Pvak : perforator and accessory vein ablation kit...
VenaCure Pvak : perforator and accessory vein ablation kit

Comment utiliser l'eSpace Navi - Société Française de Phlé...
Comment utiliser l'eSpace Navi
Technologie 4D magnétique pour le guidage de l'aiguille

Stretch the skin - Société Française de Phlébologie
Stretch the skin JL GERARD

LE GUIDE EN PLAGE VOS MAINS NE DOIVENT PAS ÊTRE EN CONTACT AVEC LE GUIDE DU GUIDE
REPLAY

À 6 mois d'anticoagulation curative

Ne le quittez pas des yeux ! - Société Française de Phlébolo...
Ne le quittez pas des yeux ! JL GERARD

Treatment of tributaries of the saphenous trunks - Société...
Treatment of tributaries of the saphenous trunks after thermal ablation

Complication par thrombose veineuse fémorale après crois...
Complication par thrombose veineuse fémorale après crossectomie

Société Française de Phlébologie

Un site consacré à la phlébologie

Accueil Vie de la SFP Congrès SFP La SFP Ici et là Formations Mise au point Petites Annonces login



New technique - Société Française de Phlébologie
New technique N. NEAUME



Proximity of junctional Clearance for Thermal Ablation - S...
Positionnement de l'applicateur à la jonction pour l'ablation thermique



Bleeding varicose veins - Société Française de Phlébologie
Les varices hémorragiques doivent être vues et traitées en urgence, car elles peuvent entraîner des pertes de sang importantes et peuvent même être mortelles. Les traitements endoveineux



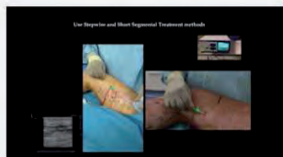

Saphena Varix - Société Française de Phlébologie
L'ablation endothermique (AT) est une bonne alternative à la chirurgie, même en cas de grosses jonctions, à condition que le patient accepte d'avoir une grosseur temporaire dans l'aîne



AVC - Falza Bossy - Société Française de Phlébologie
AVC - Falza Bossy



Qu'est-ce qu'une étude sensorielle ? - Société Française de...
Violaine Jabbour Qu'est-ce qu'une étude sensorielle ?



Le lipedème, la maladie des grosses jambes - Société Fra...
Le lipedème, la « maladie des grosses jambes »



Hyperhidrose essentielle - Société Française de Phlébologie
La transpiration excessive, ou hyperhidrose essentielle est une pathologie qui touche plus de 4% de la population. C'est un motif de consultation en médecine vasculaire. Cette première vidéo



La transpiration excessive - Société Française de Phlébologie
La transpiration excessive, ou hyperhidrose essentielle est une pathologie qui touche plus de 4% de la population. C'est un motif de consultation en médecine vasculaire. Cette deuxième vidéo

Société Française de Phlébologie

Un site consacré à la phlébologie

Accueil Vie de la SFP Congrès SFP La SFP Ici et là Formations Mise au point Petites Annonces login

Les télangiectasies - Société Française de Phlébologie
Les télangiectasies sont, par définition, des veines très fines. Elles peuvent cependant être traitées par microscclérose. Voici quelques astuces pour réaliser une microscclérose.



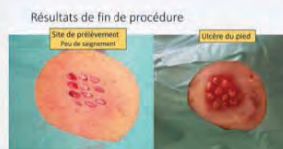

Greffes d'ulcère veineux sous traitement anticoagulant - So...
Greffes d'ulcère veineux sous traitement anticoagulant

Les difficultés rencontrées en phlébologie - Société França...
Les difficultés rencontrées en phlébologie par les jeunes médecins vasculaires



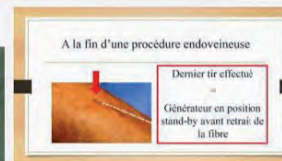

Laser et sécurité en médecine vasculaire - Société Français...
Les lasers médicaux ont permis, notamment en phlébologie, d'améliorer la prise en charge des patients. Cependant, leurs utilisations nécessitent certaines précautions afin d'éviter des

Mini Introduteur VARIANTE - Société Française de Phléb...
Mini Introduteur VARIANTE



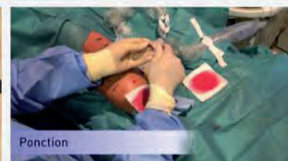

Mini Introduteur - Société Française de Phlébologie
Mini Introduteur



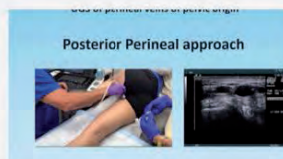

Ultrasound-guided perineal foam sclerotherapy - Société F...
Ultrasound-guided perineal foam sclerotherapy
Positioning patient for access to incompetent veins of pelvic origin
Autor: Morrison



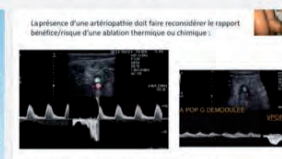

Pourquoi et comment examiner les vaisseaux poplités avan...
Pourquoi et comment examiner les vaisseaux poplités avant une ablation thermique ou chimique des varices.



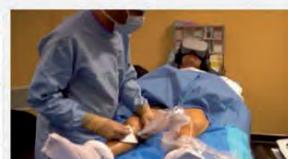

Masque Réalité Virtuelle - Société Française de Phlébologie
La réalité virtuelle thérapeutique: une solution pour diminuer l'anxiété des patients au bloc opératoire pour le traitement des



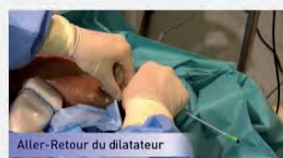

Petite veine saphène hostile à laser endoveineux - Société...



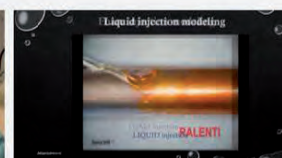

Liquide versus mousse in vitro - Société Française de Phlé...



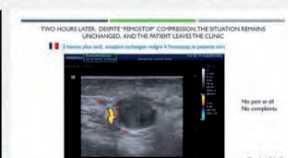

Une étrange complication artério-veineuse après Ablation...

Explorez les séquences flash de la SFP sur sur la chaîne YouTube de la SFP

Explore SFP flash video clips on You Tube SFP Channel

87

Société Française de Phlébologie

Un site consacré à la phlébologie

Accueil Vie de la SFP Congrès SFP La SFP Ici et là Formations Mise au point Petites Annonces login



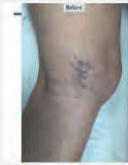

Sclérothérapie des Cz: Vérifiez votre tactique - Société Fra...
Sclérothérapie des C1: Vérifiez votre tactique
La sclérothérapie des télangiectasies (C1) répond à la règle tactique habituelle du traitement de toute varice des membres inférieurs :



Prise en charge des largages de guides et autres corps étra...
Avec le développement important des divers cathétérismes à but diagnostique ou thérapeutique, le largage de guides ou de différents corps étrangers concerne de nombreuses disciplines et



Is atrophie blanche (C4b) irréversible? - Marianne De Maes...
L'atrophie blanche (C4b) est un trouble trophique sévère lié à l'insuffisance veineuse chronique. Elle est souvent qualifiée d'irréversible, bien que la littérature, plutôt pauvre, ne le démontre



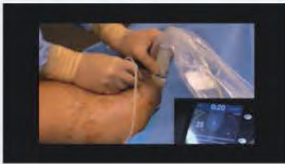

Société Française de Phlébologie
Procédure d'ablation thermique de la veine Grande Saphène



Société Française de Phlébologie
Angioplastie des Fistules Artérioveineuses sous guidage échodoppler



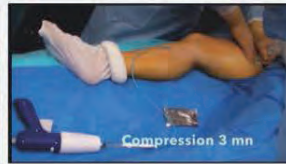

Société Française de Phlébologie
Endo-veineux sans tumescence procédure Venaseal



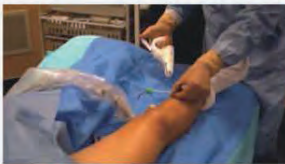

Société Française de Phlébologie
Endoveineux sans tumescence



Société Française de Phlébologie
Conduite à tenir devant une thrombose de la Veine Cave Inférieure



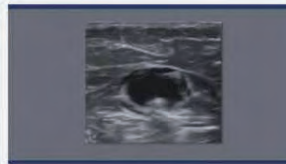

Société Française de Phlébologie
Anesthésie par tumescence pendant une ablation veineuse par radiofréquence

Société Française de Phlébologie

Un site consacré à la phlébologie

Accueil Vie de la SFP Congrès SFP La SFP Ici et là Formations Mise au point Petites Annonces login



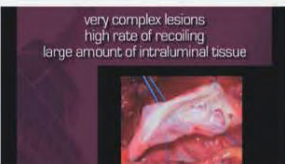

Société Française de Phlébologie
Dilatation des veines iliaques



Société Française de Phlébologie
Laser endoveineux sous hypnose



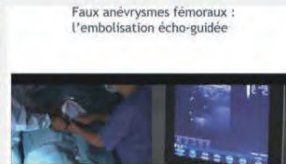

Société Française de Phlébologie
Embolisation de faux anévrismes



Société Française de Phlébologie
La Société Française de Phlébologie est une société savante fondée en 1947 pour l'étude de la phlébologie. La phlébologie concerne toutes les veines et leurs pathologies.



Société Française de Phlébologie
Thrombectomie après échosclérothérapie à la mousse d'une varice



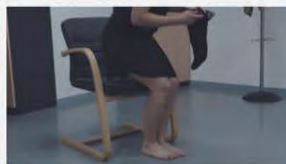

Méthode pour enfiler les bas de compression simplement
Une méthodes pour enfiler les bas de compression simplement quand on a des varices.



Foam form to treat telangiectasia and reticular veins
Matthieu Josnn



Rupture hémorragique de varice / Hemorrhagic rupture
Rupture hémorragique de varice / Hemorrhagic rupture
Hamel Desnos

La SFP vous propose de visionner deux séquences Flash
Ces dernières sont disponibles sur le site de la SFP et sur la chaîne YouTube de la SFP

Petite veine saphène « hostile » et laser endo-veineux :



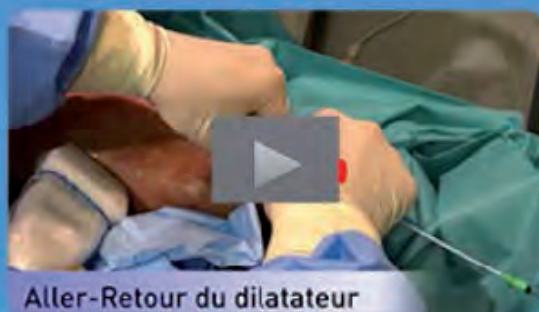

M. de Bortoli et J-A. Elissalde – Agen / FRANCE
<https://www.sfp-phlebologie.org/sequences-flash/95-1-uh21802>

YouTube Petite veine saphène hostile en laser endoveineux - Société Française de Phlébologie



Petite Veine Saphène hostile en Laser Endoveineux

M. De Bortoli & J-A Elissalde

PLUS DE VIDÉOS

Musique : "Zoosters Breakout" par Hans Zimmer

Problématique

Les varices petites saphènes “vieillies” sont parfois difficiles à traiter :

- > résistantes à la sclérose mousse
- > la montée de la fibre Laser est délicate
- > car synéchies, thrombi pariétaux, calcifications en bourgeons ...

Solution

> Utilisation d'un introducteur long, monté sur guide souple

> avec ponction par aiguille de cathéter 16G



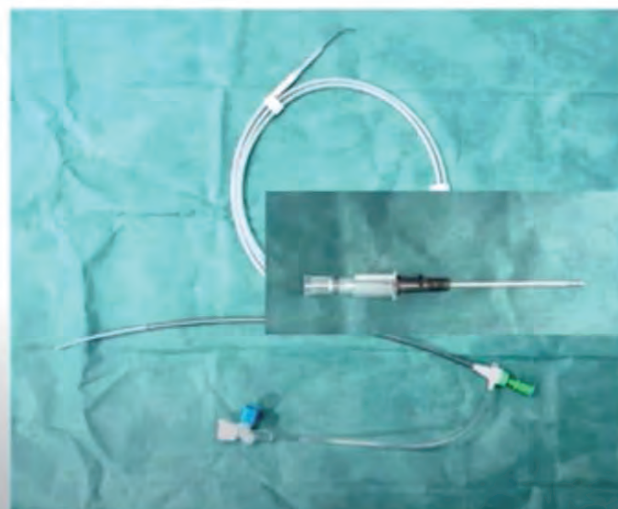

PLUS DE VIDÉOS



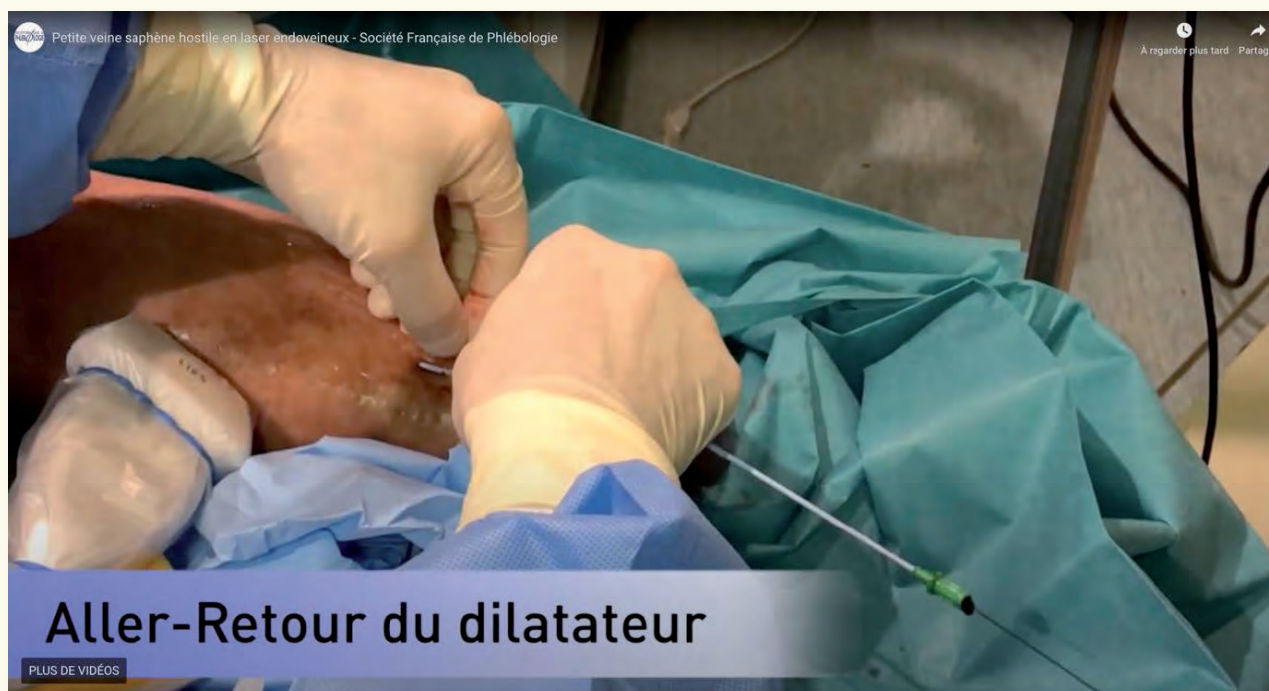

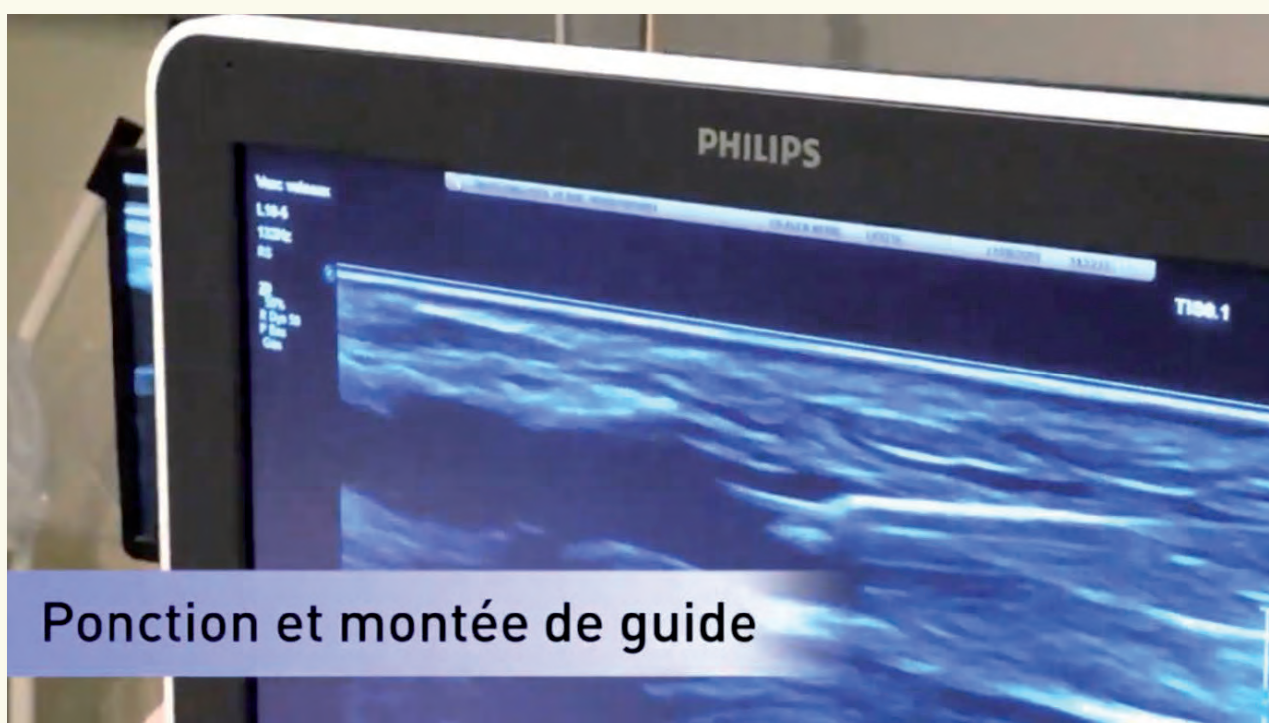

Explorez les séquences flash de la SFP sur sur la chaîne YouTube de la SFP Explore SFP flash video clips on You Tube SFP Channel





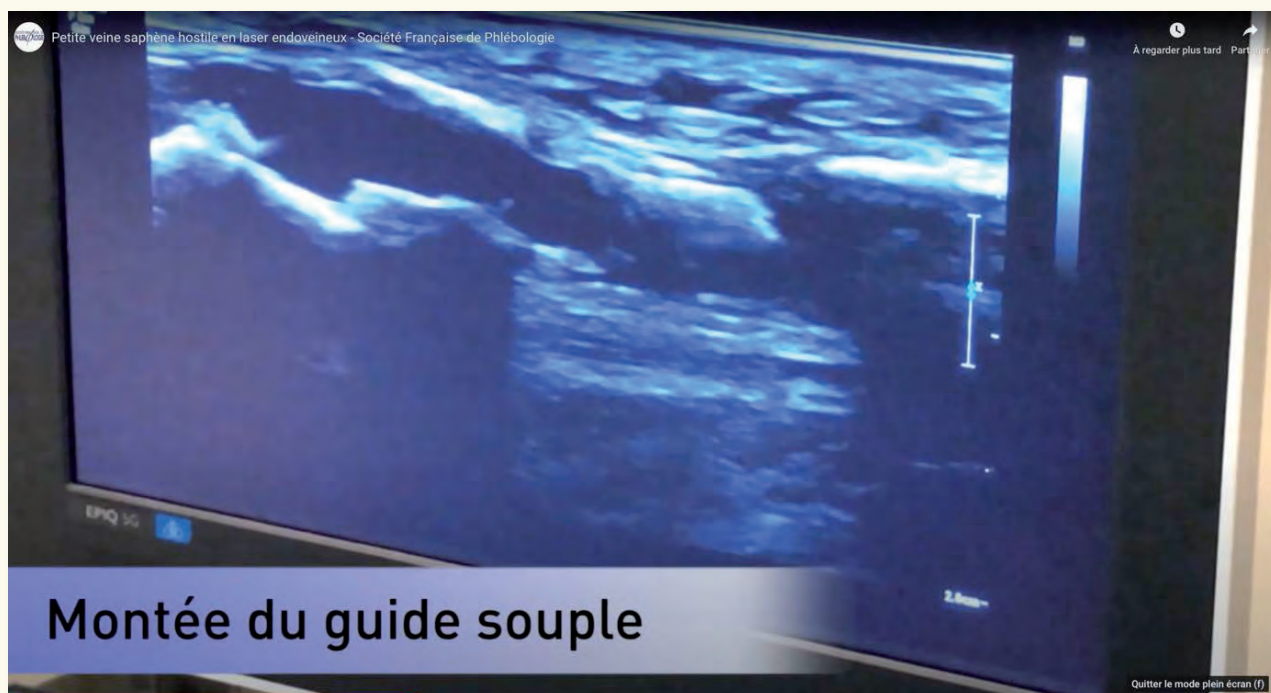

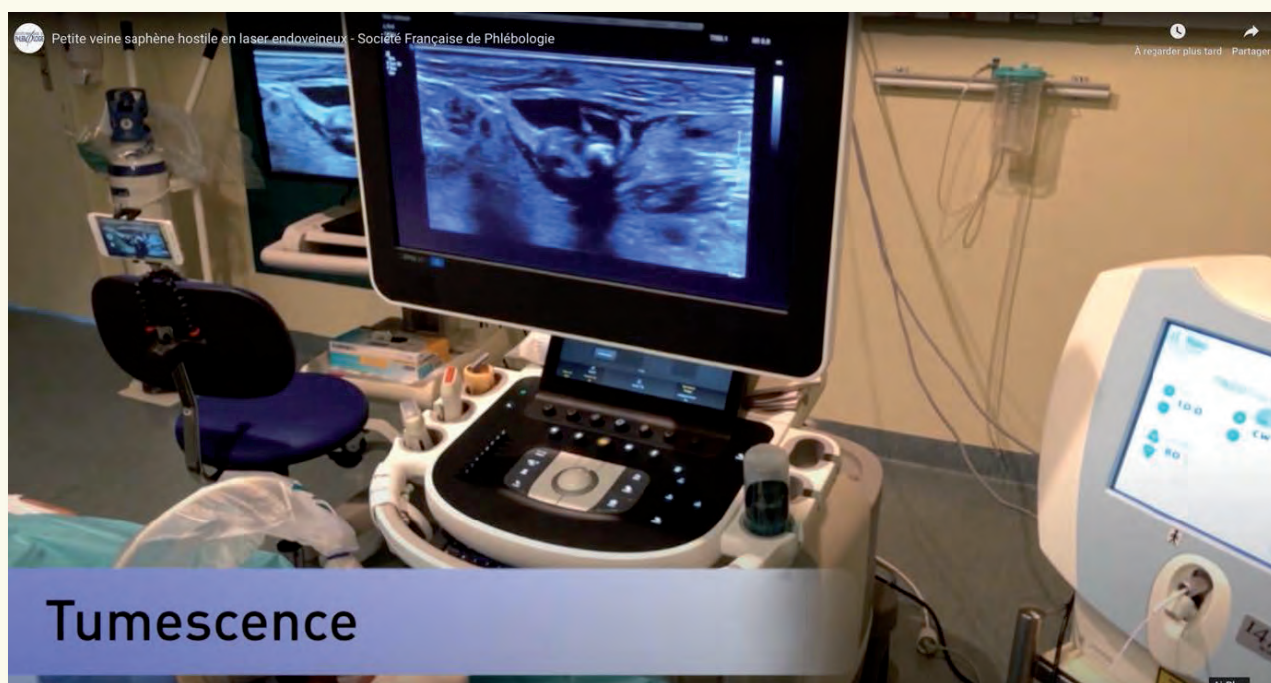

Montée de la fibre Laser

PLUS DE VIDÉOS



Explorez les séquences flash de la SFP sur sur la chaîne YouTube de la SFP Explore SFP flash video clips on You Tube SFP Channel



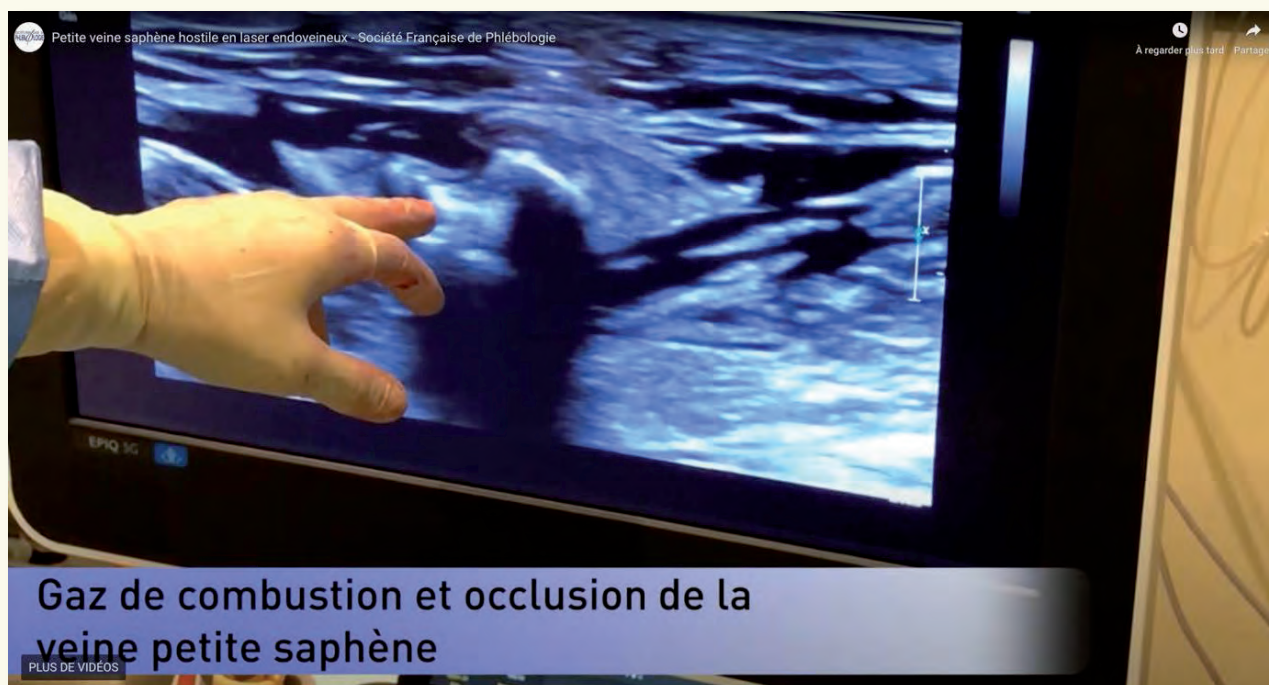

A vous !

Matériel utilisé :

- > Aiguille de cathéter 16 Gauges Introcan® Certo, ref: 4251350V
- > Introducteur 6Fr 24 cm Teleflex® Super Arrow Flex, ref: CL-07624
- > Fibre laser LSO Medical® Ringlight 600 μm , ref: ORLF000003