Explorez les séquences flash de la SFP sur la chaîne YouTube de la SFP

Explore SFP flash video clips on the SFP You Tube channel



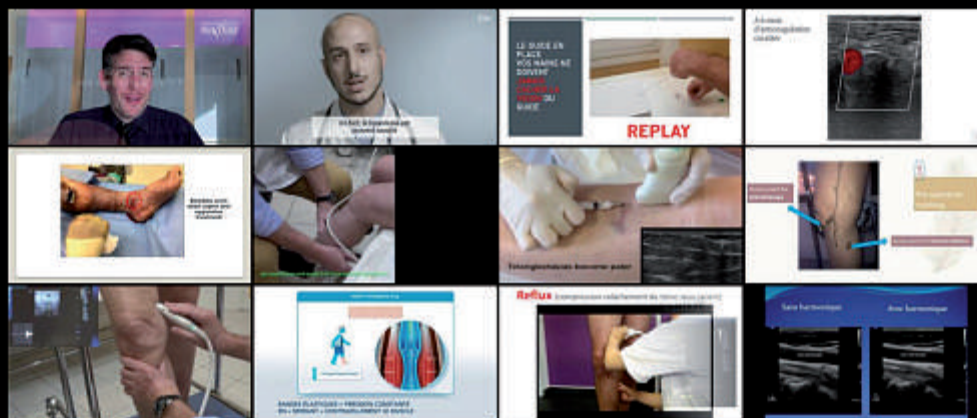

La SFP vous propose de visionner deux séquences Flash

Ces dernières sont disponibles sur le site de la SFP et sur la chaîne YouTube de la SFP

La mousse pour traiter les télangiectasies et les veines réticulaires.



Matthieu Josnin - France

<https://www.sf-phlebologie.org/sequences-flash/#AtNJSMWkm0c>

**Explorez les séquences flash de la SFP
sur la chaîne YouTube de la SFP**

Explore SFP flash video clips on the SFP You Tube channel

reticular veins

**This video is about the use of two sclerosing agents
(POLIDOCANOL and SODIUM TETRADECYL SULFATE)
in the foam form in the treatment
of reticular veins and telangiectasia.**

**Part I : How to prepare
the sclerosing agents
in the foam form**

Explorez les séquences flash de la SFP
sur la chaîne YouTube de la SFP
Explore SFP flash video clips on the SFP You Tube channel



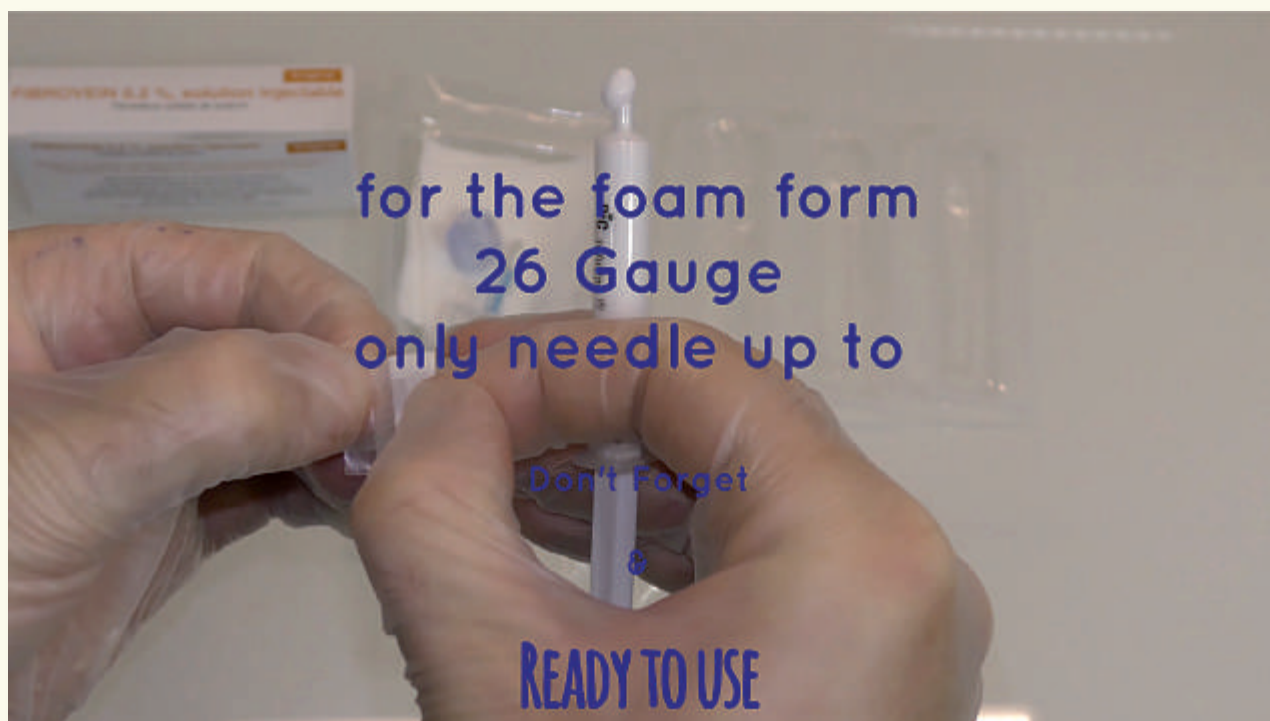

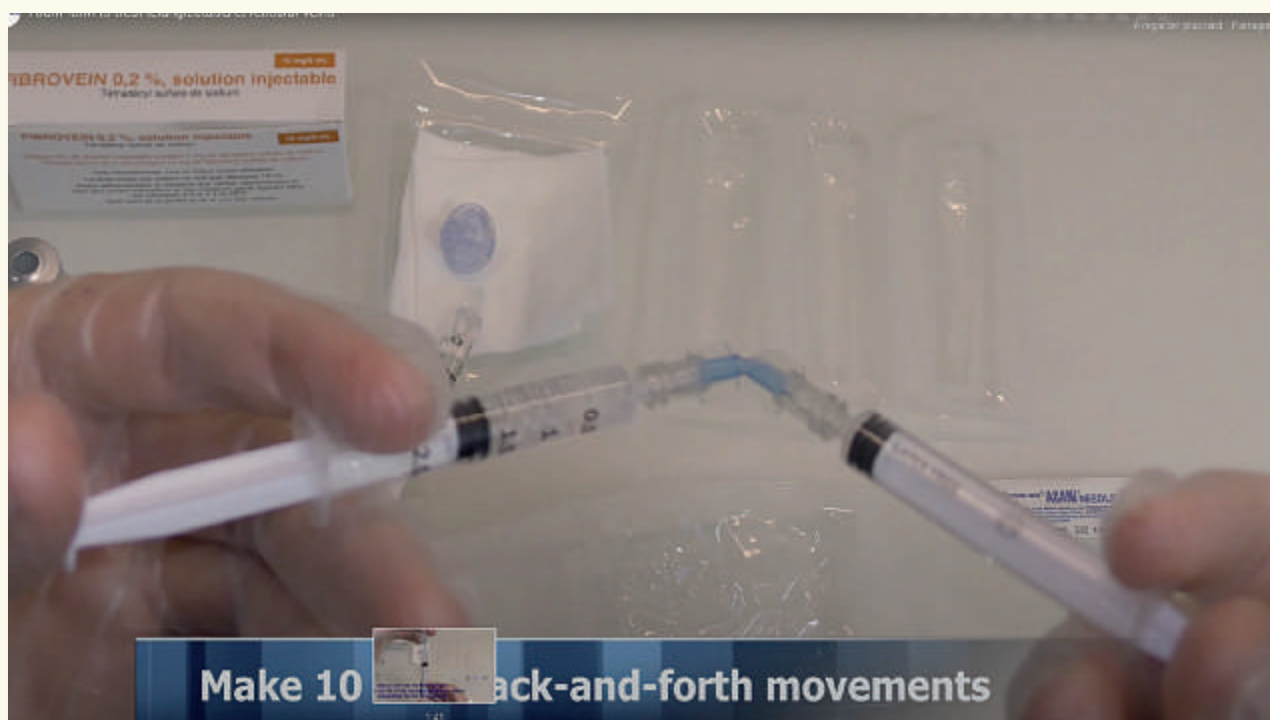

Explorez les séquences flash de la SFP
sur la chaîne YouTube de la SFP
Explore SFP flash video clips on the SFP You Tube channel



Explorez les séquences flash de la SFP
sur la chaîne YouTube de la SFP
Explore SFP flash video clips on the SFP You Tube channel



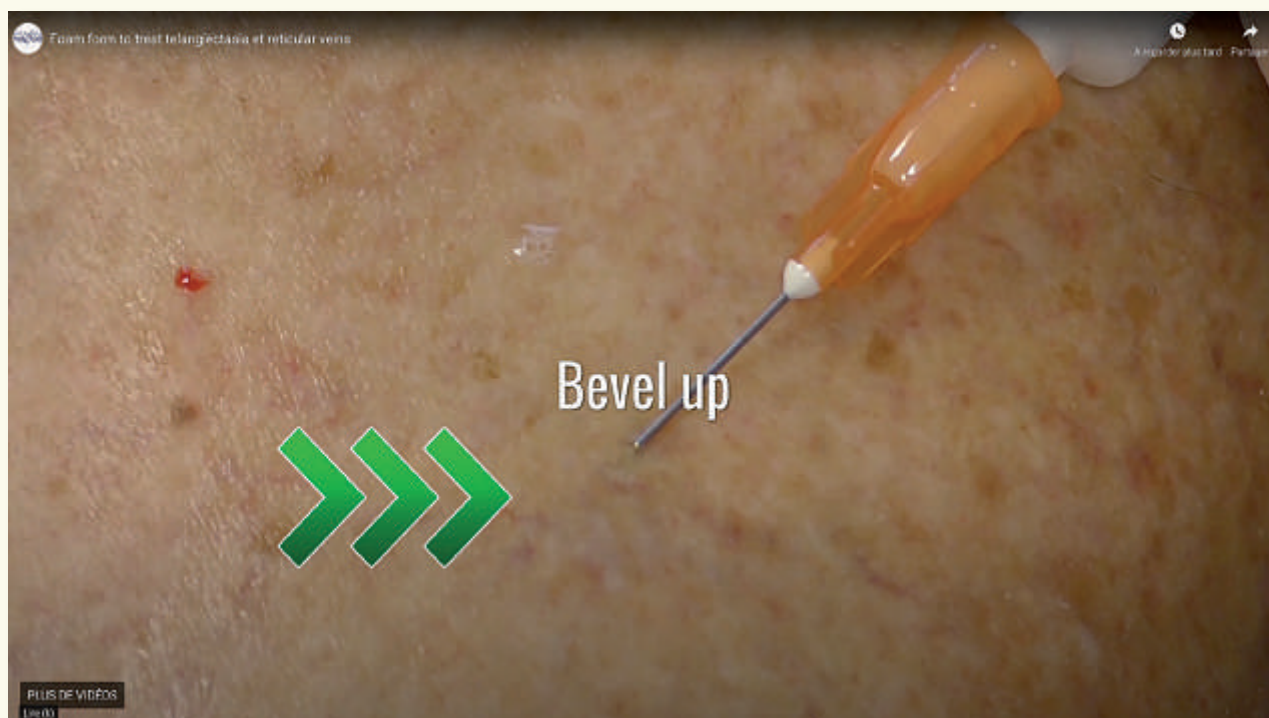

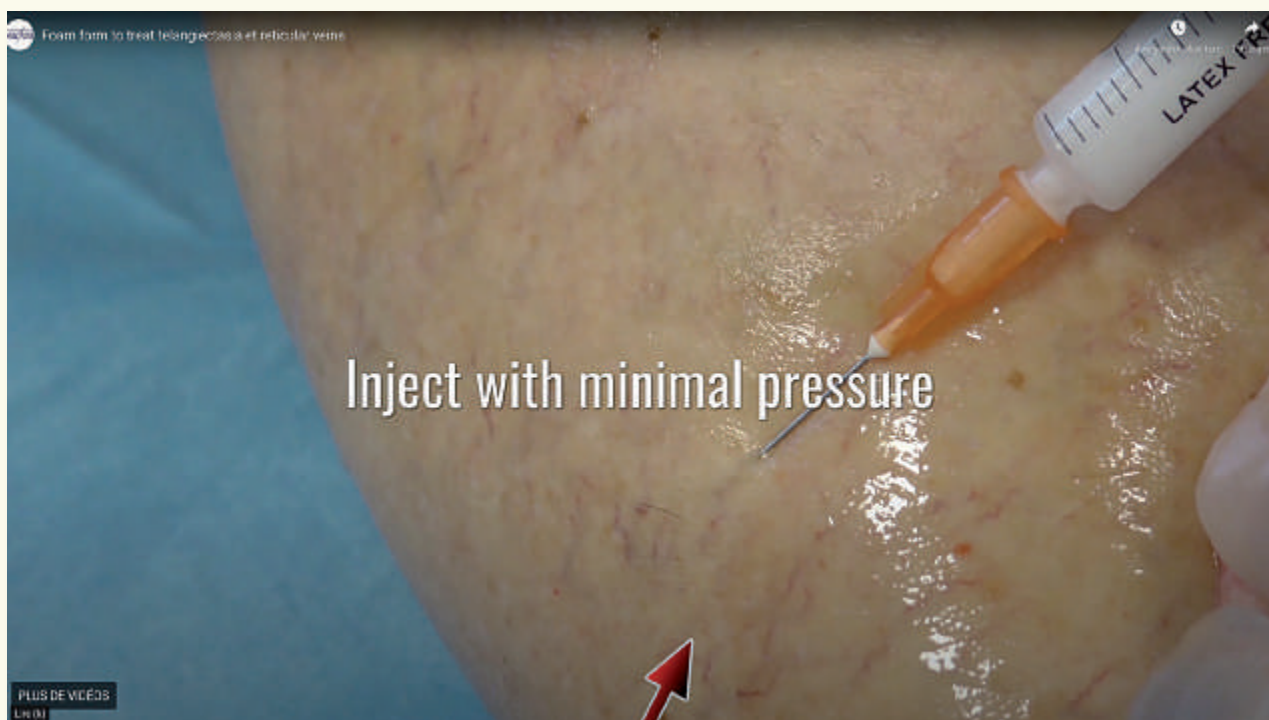

Explorez les séquences flash de la SFP
sur la chaîne YouTube de la SFP
Explore SFP flash video clips on the SFP You Tube channel



Explorez les séquences flash de la SFP
sur la chaîne YouTube de la SFP
Explore SFP flash video clips on the SFP You Tube channel



Explorez les séquences flash de la SFP
sur la chaîne YouTube de la SFP
Explore SFP flash video clips on the SFP You Tube channel



Explorez les séquences flash de la SFP
sur la chaîne YouTube de la SFP

Explore SFP flash video clips on the SFP You Tube channel

Is atrophie blanche (C4b) irreversible?

Is atrophie blanche (C4b)
irreversible?

Marianne De Maeseneer MD PhD
Section Phlebology, Dept of Dermatology
Erasmus MC, Rotterdam, Netherlands

Marianne de Maeseneer - Pays-Bas

<https://www.sf-phlebologie.org/sequences-flash/#dynFeDtSrCQ>



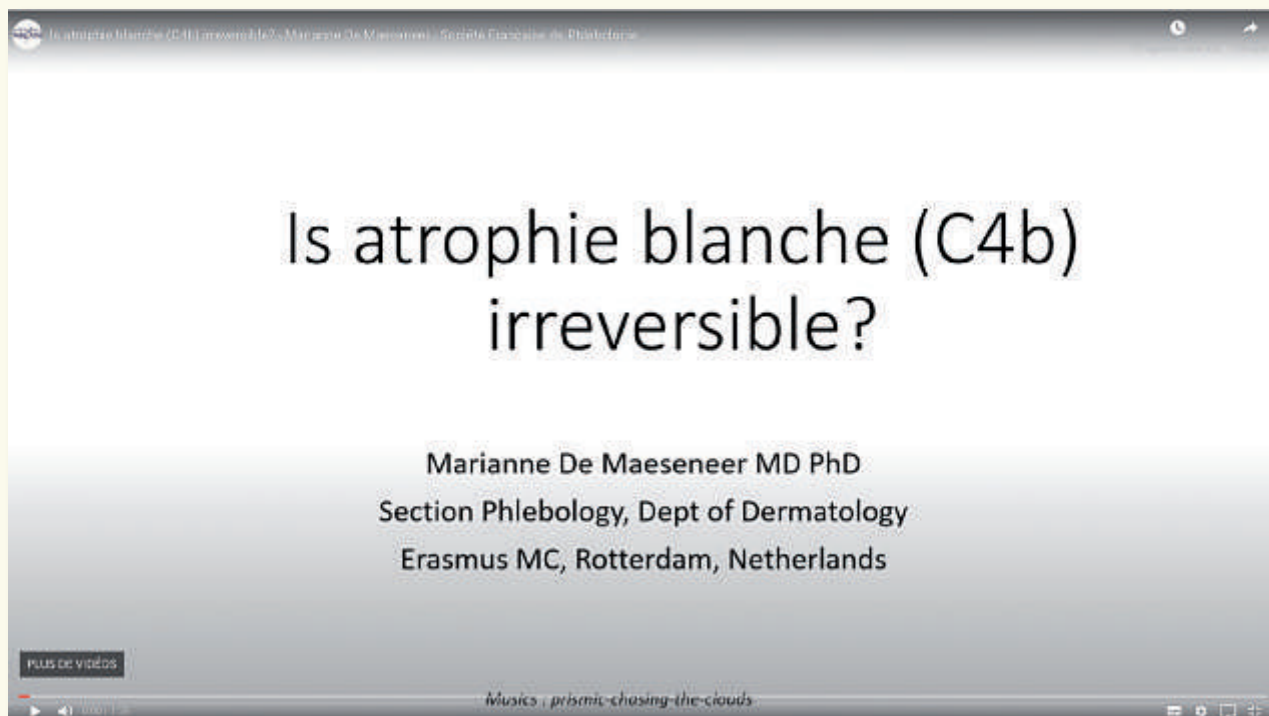

Explorez les séquences flash de la SFP
sur la chaîne YouTube de la SFP
Explore SFP flash video clips on the SFP You Tube channel



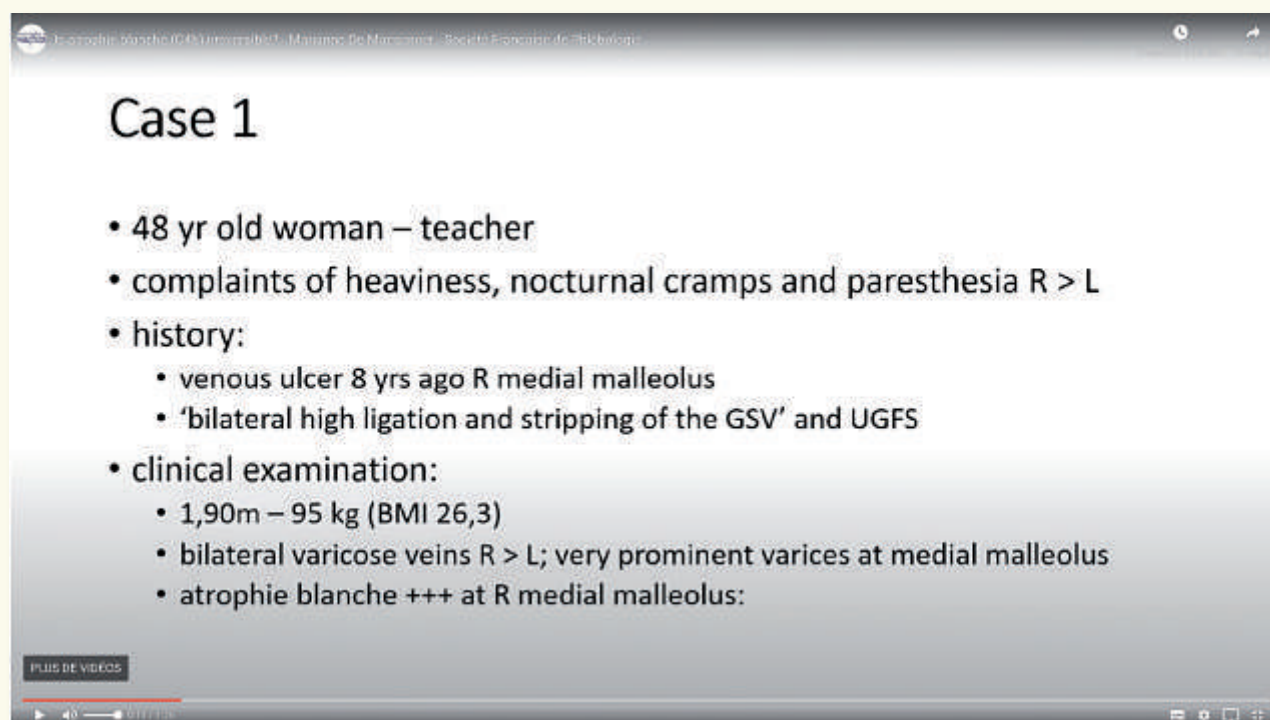

Explorez les séquences flash de la SFP
sur la chaîne YouTube de la SFP
Explore SFP flash video clips on the SFP You Tube channel



Explorez les séquences flash de la SFP
sur la chaîne YouTube de la SFP
Explore SFP flash video clips on the SFP You Tube channel

Le phlébologue (Généraliste) / Manuel de Massage / Société Française de Phlébologie

treatment

- RFA of SSV, Giacomini vein and GSV
- phlebectomies of calf varicosities
- UGFS of prominent veins at medial malleolus



PLUS DE VIDÉOS

Le phlébologue (Généraliste) / Manuel de Massage / Société Française de Phlébologie

follow up one year after treatment



PLUS DE VIDÉOS

PREOP POSTOP

Explorez les séquences flash de la SFP
sur la chaîne YouTube de la SFP
Explore SFP flash video clips on the SFP You Tube channel



le abcès blanc (C46) inévitable? - Marianne De Maessene - Société Française de Phlébologie

Case 2

- 50 yr old man – teacher
- complaints of heaviness, pain L > R
- history: several sessions of UGFS
- clinical examination:
 - 1,95m – 120 kg (BMI 31,5)
 - bilateral very diffuse varicose veins
 - bilateral atrophie blanche L > R
- DUS: complex recurrence (...)
- CEAP left: C1,2,3,4a,4b_s Ep As,p Pr5,18

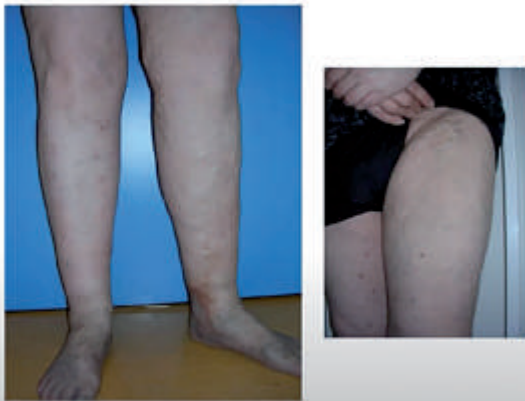

PLUS DE VIDEOS

Explorez les séquences flash de la SFP
sur la chaîne YouTube de la SFP
Explore SFP flash video clips on the SFP You Tube channel



Explorez les séquences flash de la SFP
sur la chaîne YouTube de la SFP
Explore SFP flash video clips on the SFP You Tube channel



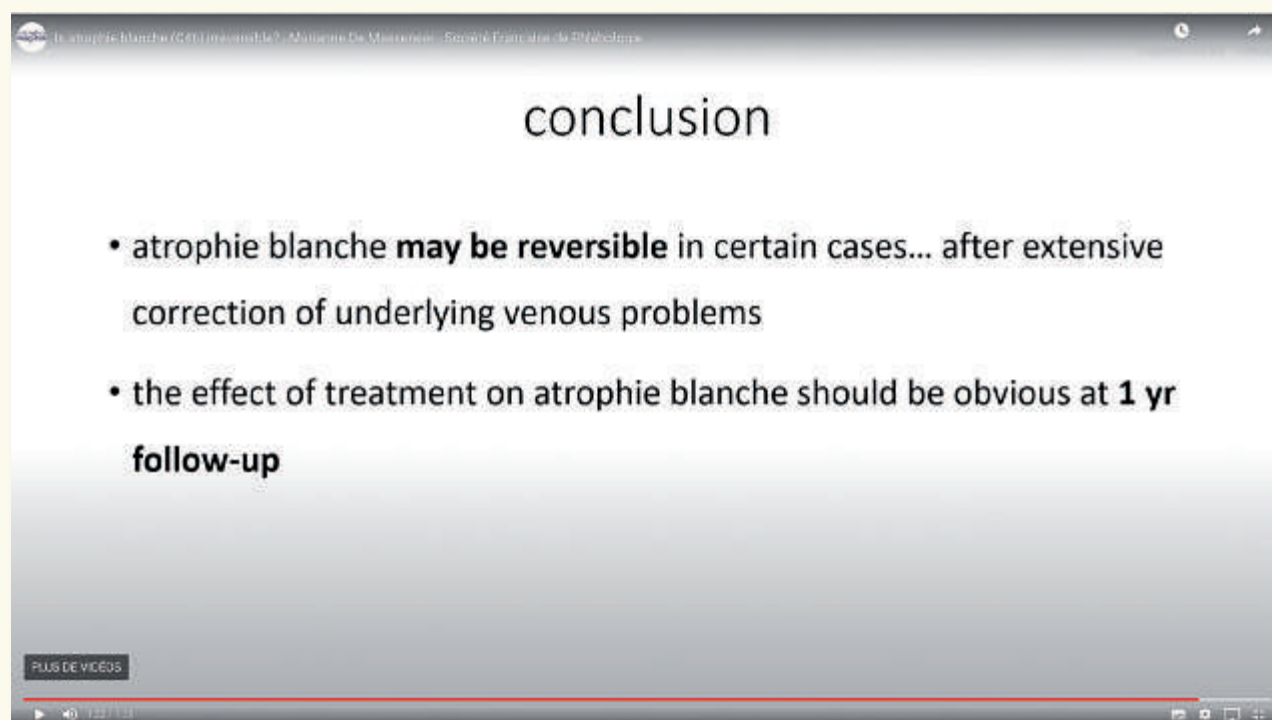

Explorez les séquences flash de la SFP
sur la chaîne YouTube de la SFP
Explore SFP flash video clips on the SFP You Tube channel



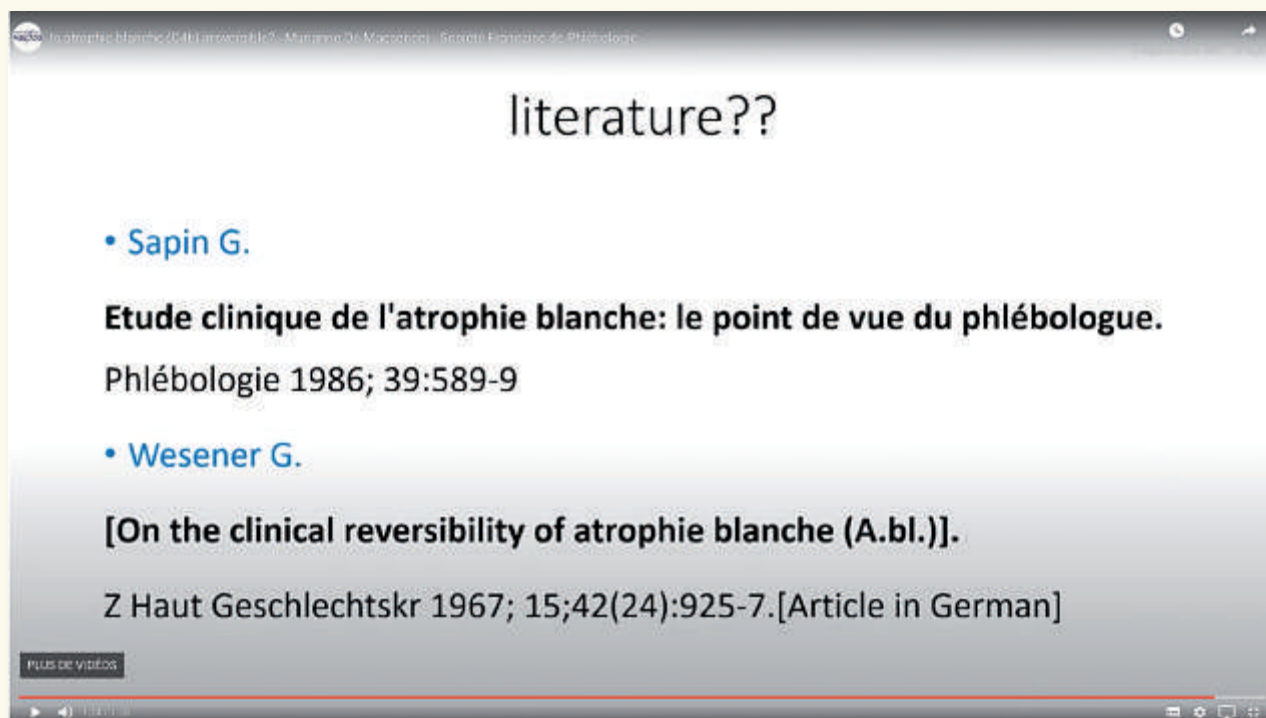

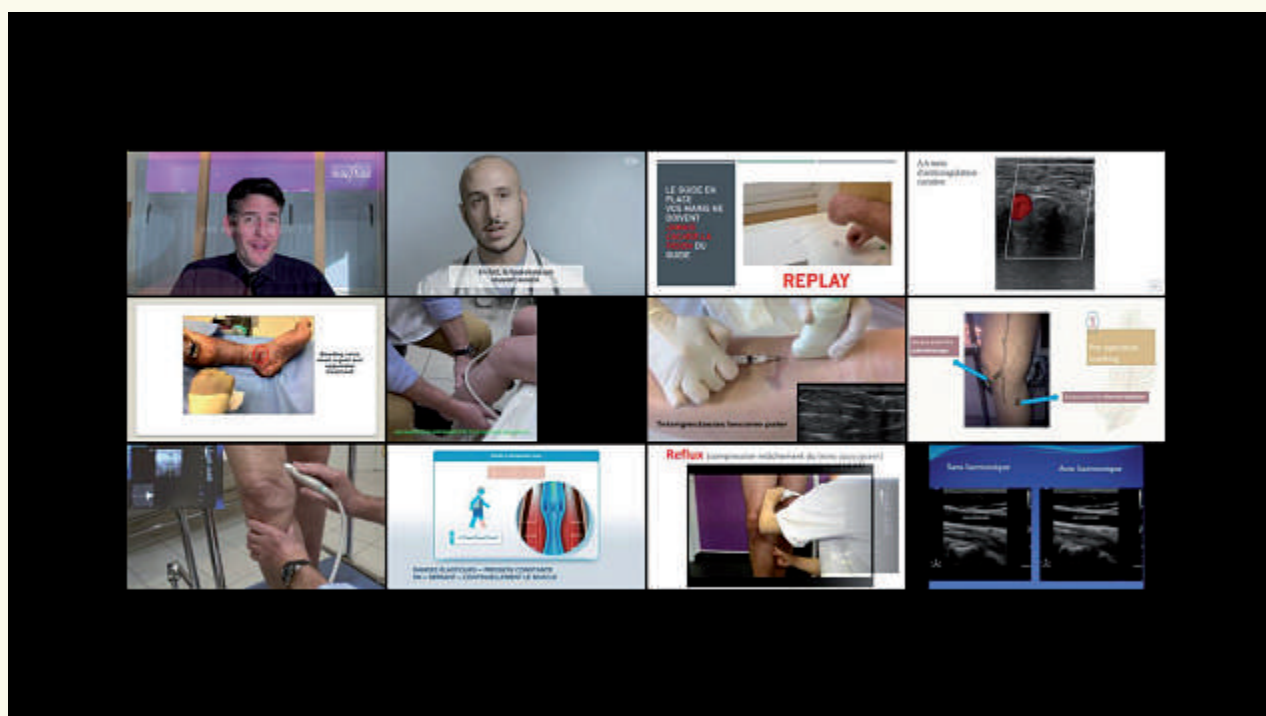

**Explorez les séquences flash de la SFP
sur la chaîne YouTube de la SFP**
Explore SFP flash video clips on the SFP You Tube channel

