

La revue de la SFP « Phlébologie Annales Vasculaires » rappelle les nombreux articles publiés par Claude GILLOT et par son équipe.

Nous présentons nos condoléances attristées à sa famille et à ses proches.

Phlébologie 2009, 62, 1, p. 9-18

Article original

9

La pompe veineuse plantaire : Anatomie et hypothèses physiologiques

Uhl J.-F.^{1,2}, Bertier C.³, PrevotEAU C., Gillot C.¹

Phlébologie
ANNALES VASCULAIRES

Bonjour Albert Claude Benhamou
Généraliste, médecin
Bibliothèque

Accueil L'éditeur Catalogue Contact Lettre d'infos Aide Menu complet

Rechercher
Saisissez un ou plusieurs mots-clés, séparés
par un espace :

Accès aux articles
Par numéro Par titre Par auteur Par mots-clés

Porte document
Aucun document

Panier
Aucun article

Bibliothèque
Accès aux articles : Par numéro / Par titre / Par auteur / Par mots-clés

Accès aux articles par auteur
Gillot C.

7 articles - Page 1/1

N°	Auteurs / Authors	Titre et mots clés / Title and keywords
n°3 Septembre 2011	Uhl J.-F., Bertier C., PrevotEAU C., Gillot C.	Le canal de Hunter : un dispositif de régulation du retour veineux possédant 7 particularités pour le phlébologue. <i>Hunter's Canal: Implication in the Regulation of Femoropopliteal Venous Return? Interest for Phlebologists.</i> Mots-clés : canal de Hunter, régulation, retour veineux, Hunter's canal, femoropopliteal, venous return, regulation. Keywords: Hunter's canal, femoropopliteal, venous return, regulation.
n°3 Mars 2012	Gillot C.	André Davy, le « globe-trotteur » et le fédérateur. <i>André Davy, the « globe-trotter » and the federator.</i>
n°3 Mars 2009	Uhl J.-F., Bertier C., PrevotEAU C., Gillot C.	La pompe veineuse plantaire : Anatomie et hypothèses physiologiques. <i>The plantar venous pump: anatomy and physiological hypotheses.</i> Mots-clés : anastomose, pompe veineuse, valves, anastomosis, venous pump, plantar veins, reflux. Keywords: anastomosis, venous pump, plantar veins, reflux.
n°3 Avril-Juin 2006	Uhl J.-F., Gillot C.	Les voies de dérivation du système cave inférieur. <i>Collateral channels of the inferior caval system.</i> Mots-clés : voies caves, veines azygos, plexus veineux vertébraux, anastomose, système veineux, collateral channels, azygos veins, vertebral venous plexus, anastomosis, venous system. Keywords: azygos veins, vertebral venous plexus, anastomosis, venous system.
n°4 Avril-Juin 2006	Lemstra P., Uhl J.-F., Gillot C., Lefebvre-Verdine D., Uhl J.-F., Bertier C.	Artère petite saphène. Rapports embryologiques, anatomiques et conséquences thérapeutiques. <i>Small saphenous artery: embryology, anatomy and therapeutic considerations.</i> Mots-clés : anatomie, nerfs, os, membres inférieurs, embryologie, artère petite saphène, artère du pied, veine du pied, anastomose, artère saphène, veine saphène, anastomose, artère saphène, veine saphène. Keywords: anatomy, nerves, lower limbs, embryology, small saphenous artery, sural nerve artery, sural nerve vein, saphenous artery, small saphenous vein.
n°3 Avril-Septembre 2004	Gillot C.	Embryologie et malformations congénitales du système cave. <i>Embryology and congenital malformations of the venous caval system.</i> Mots-clés : veines caves, embryologie, anomalies caves, anomalies, système veineux, malformations, anastomose, système veineux. Keywords: venous system, embryology, venous anomalies, congenital malformations, anastomosis, venous system.
n°3 Avril-Juin 2006	Lemstra P., Uhl J.-F., Gillot C., Lefebvre-Verdine D., Uhl J.-F., Bertier C.	Les compartiments saphéniens. <i>Saphenous compartments.</i> Mots-clés : compartiment saphéniens, fascia saphéniens, fascia musculaire, saphenous compartments, saphenous fascia, muscular fascia. Keywords: saphenous compartments, saphenous fascia, muscular fascia.

COPYRIGHT
Aucun article ou résumé de ce site ne peut être reproduit sous forme d'imprimé, photocopie, microfilm ou par tout autre procédé sans l'autorisation expresse des auteurs et de l'éditeur.
No article or abstract of this website may be reproduced in the form of print, photocopy, microfilm or any other means without the express permission of authors and the editor.
Editions Phlébologiques Françaises.

7 articles - Page 1/1

Légende : Document en accès libre Article payant

LA REVUE INTERNATIONALE DE PHLEBOLOGIE
Organe officiel de la Société Française de Phlébologie

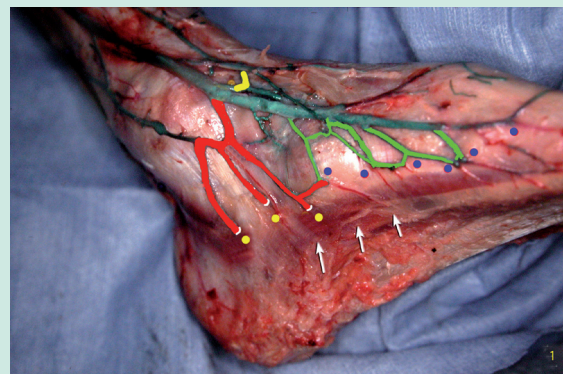

FIGURE 1 : Technique d'injection des veines du pied.
Les veines cutanées plantaires ne sont pas injectées (flèches blanches).
En vert, le segment terminal des petits collecteurs cutanés plantaires : le reflux n'intéresse que ces veines jusqu'à leurs valvules (points bleus).
En rouge, les perforantes et leur point de pénétration fasciale (points jaunes)

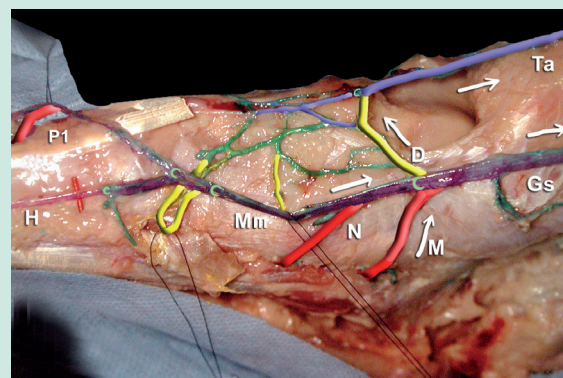

FIGURE 11 : Perforantes médiales dorsales et plantaires, branchées sur la veine marginale médiale (Mm) et à l'origine de la grande veine saphène (Gs).